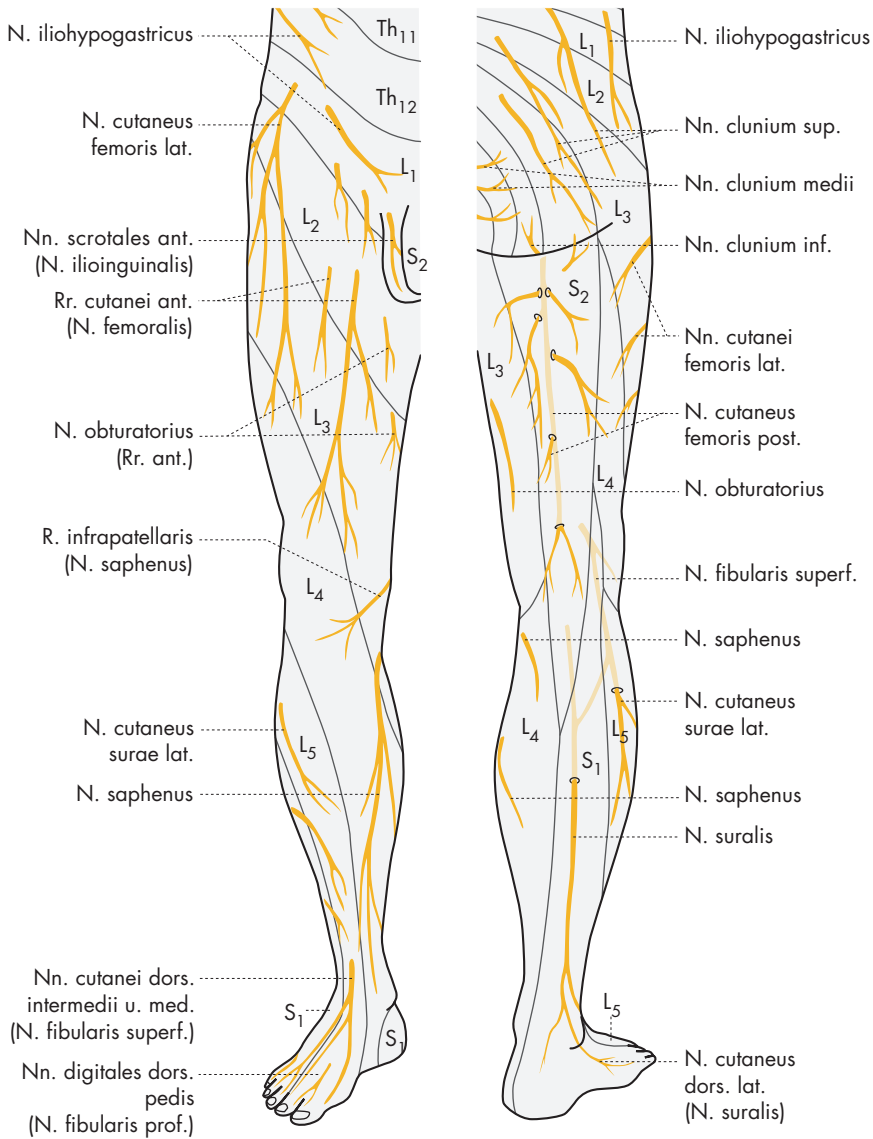




Segmentgliederung und Hautinnervation des Beines (Links Ansicht von ventral, rechts von dorsal)   **486, 488-491, 496, 498, 501, 504-505, 508**