- 1 M. sternocleidomastoideus
- 2 M. levator scapulae
- 3 M. scalenus medius
- 4 M. spinalis cervicis
- 5 M. trapezius (Pars transversa)
- 6 M. scalenus posterior
- 7 Articulatio acromioclavicularis
- 8 Clavicula
- 9 M. supraspinatus
- 10 Acromion
- 11 M. infraspinatus (Sehne)
- 12 Processus coracoideus
- 13 Humerus (Caput)
- 14 A. + V. axillaris
- 15 M. teres minor
- 16 M. deltoideus
- 17 M. subscapularis
- 18 M. coracobrachialis
- 19 M. biceps brachii (Caput breve)
- 20 M. biceps brachii (Caput longum)
- 21 Pulmo dexter (rechte Lunge)
- 22 Aortenbogen
- 23 V. pulmonalis
- 24 A. pulmonalis
- 25 M. serratus anterior (mittlerer + unterer Anteil)
- 26 Atrium sinistrum (linker Vorhof)
- 27 Atrium dextrum (rechter Vorhof)
- 28 Magen
- 29 Hepar (Leber)
- 30 Aorta abdominalis
- 31 M. obliquus internus et externus
- 32 M. psoas (major)
- 33 M. transversus abdominis
- 34 M. iliacus
- 35 Os ilium (Margo superior, Beckenkamm)
- 36 Os ilium (Pfannendach)
- 37 A. iliaca communis
- 38 Articulatio coxae (Hüftgelenk)
- 39 M. gluteus medius
- 40 Femur (Caput, Hüftkopf)





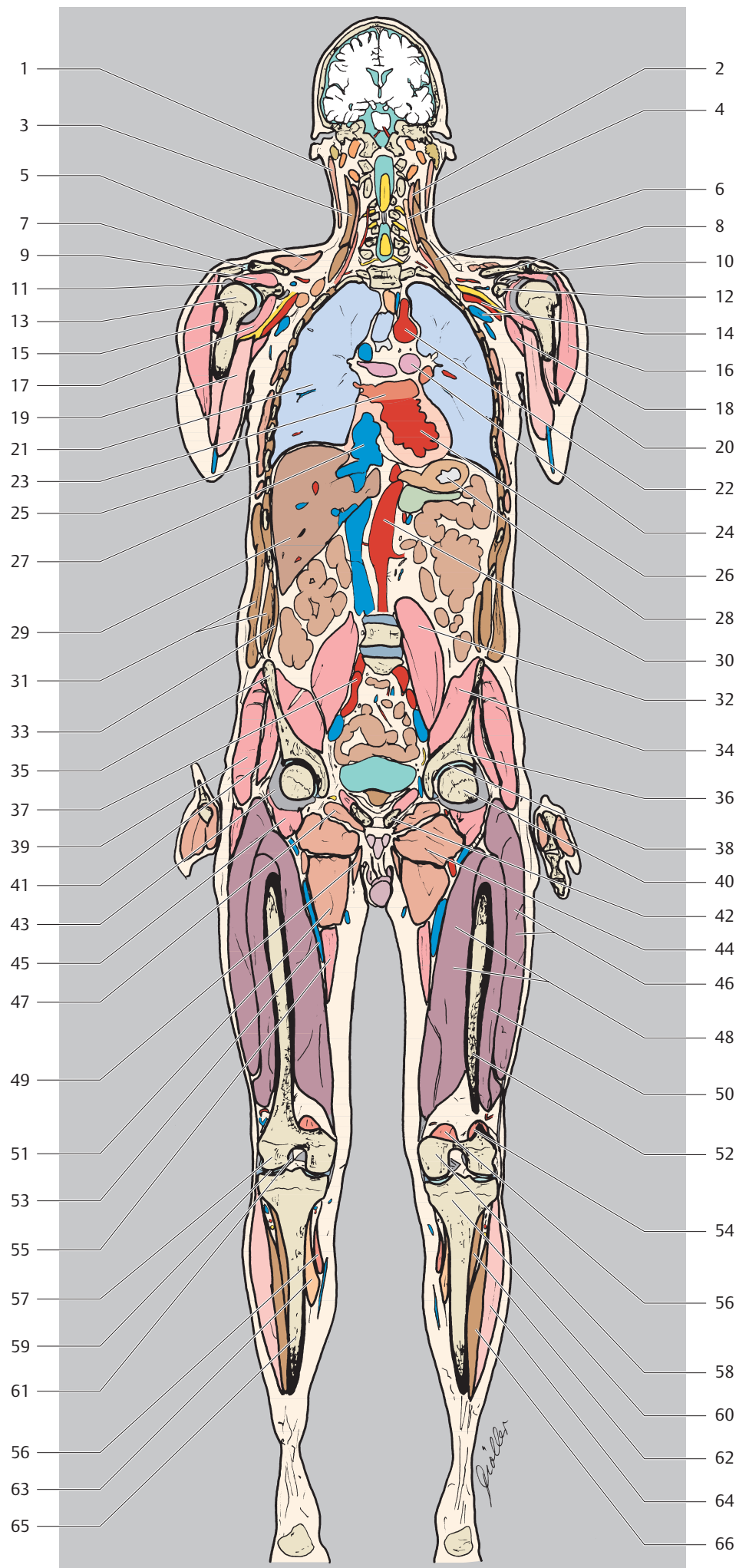

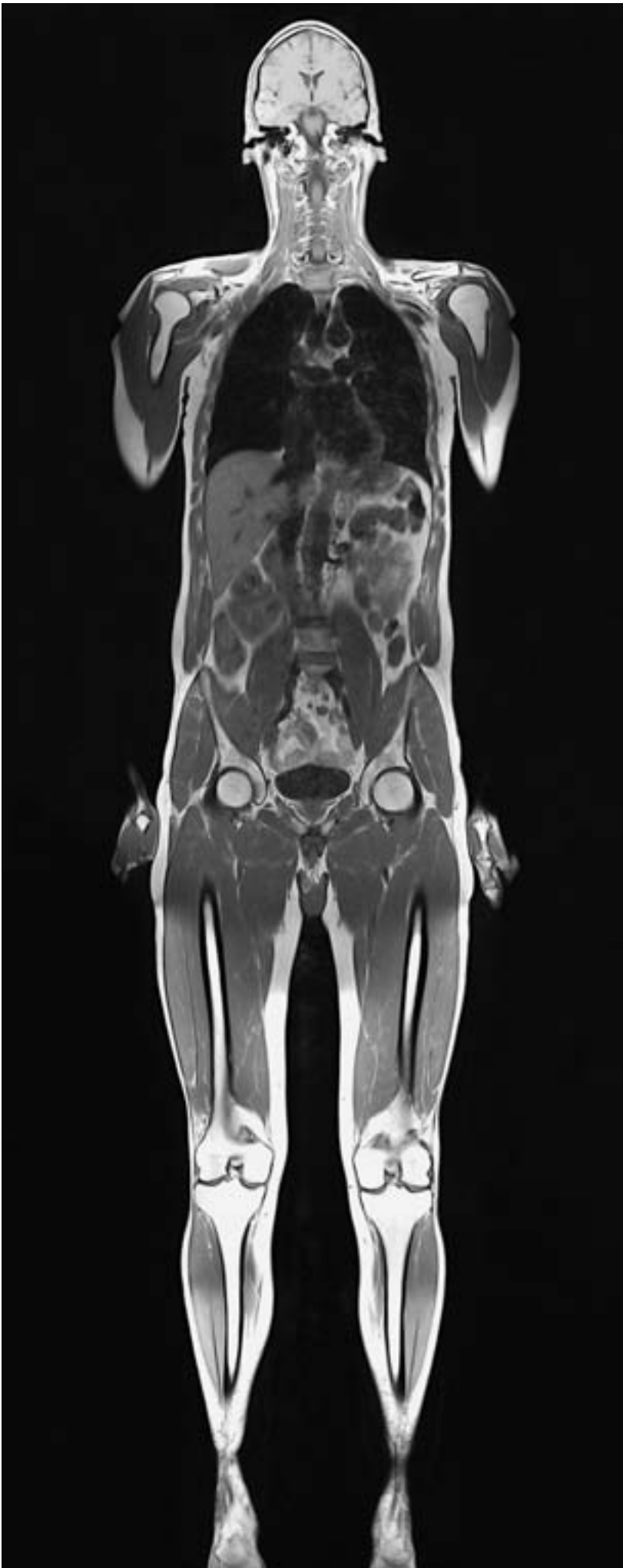

- 41 M. gluteus minimus
- 42 Os pubis
- 43 Lig. iliofemorale + Hüftgelenkkapsel
- 44 M. adductor brevis
- 45 M. iliopsoas
- 46 M. vastus lateralis
- 47 M. obturatorius externus
- 48 M. vastus medialis
- 49 M. gracilis
- 50 M. vastus intermedius
- 51 M. adductor longus
- 52 Femur (Schaft)
- 53 A. + V. femoralis (superficialis)
- 54 M. gastrocnemius (Caput laterale)
- 55 M. sartorius
- 56 M. gastrocnemius (Caput mediale)
- 57 lateraler Femurkondylus
- 58 medialer Femurkondylus
- 59 Articulatio genus (Kniegelenk)
- 60 Tibia (Caput)
- 61 Lig. cruciatum anterius
- 62 M. tibialis posterior
- 63 M. flexor digitorum longus
- 64 M. peroneus longus
- 65 Tibia (Schaft)
- 66 M. extensor digitorum longus

cranial
 rechts links
 lateral lateral
 caudal

