

-   Arterien
-   Nerven
-   Venen
-   Knochen
-   Fettgewebe
-   Knorpel
-   Sehne
-   Diskus, Labrum usw.
-   Flüssigkeit

Rumpfmuskulatur:

M. serratus anterior
 M. omohyoideus
 M. trapezius
 M. subclavius
 Mm. intercostales

Schultermuskulatur:

M. deltoideus
 M. infraspinatus
 M. pectoralis major et minor
 M. subscapularis
 M. coracobrachialis
 M. latissimus dorsi

Dorsale Unterarmmuskulatur:

M. supinator
 M. extensor pollicis longus et brevis und
 M. extensor indicis

Handmuskeln:

Mm. interossei palmares et dorsales
 Mm. lumbricales

Ventrale Oberarmmuskulatur:

M. biceps brachii
 M. brachialis

Dorsale Oberarmmuskulatur:

M. triceps brachii
 M. anconeus

**Dorsale Unterarmmuskulatur
(oberflächliche Schicht):**

M. extensor digitorum
 M. extensor digiti minimi
 M. extensor carpi ulnaris

Radiale Unterarmmuskulatur:

M. brachioradialis
 M. extensor carpi radialis longus et
 brevis

**Ventrale Unterarmmuskulatur
(oberflächliche Schicht):**

M. pronator teres
 M. flexor digitorum superficialis
 M. flexor carpi radialis et ulnaris
 M. palmaris longus et brevis

**Ventrale Unterarmmuskulatur
(tiefe Schicht):**

M. flexor digitorum profundus
 M. flexor pollicis longus
 M. pronator quadratus

Kleinfingermuskeln:

M. abductor digiti minimi brevis
 M. flexor digiti minimi brevis
 M. opponens digiti minimi

Daumenmuskeln:

M. abductor pollicis longus et brevis
 M. opponens pollicis
 M. flexor pollicis brevis
 M. adductor pollicis



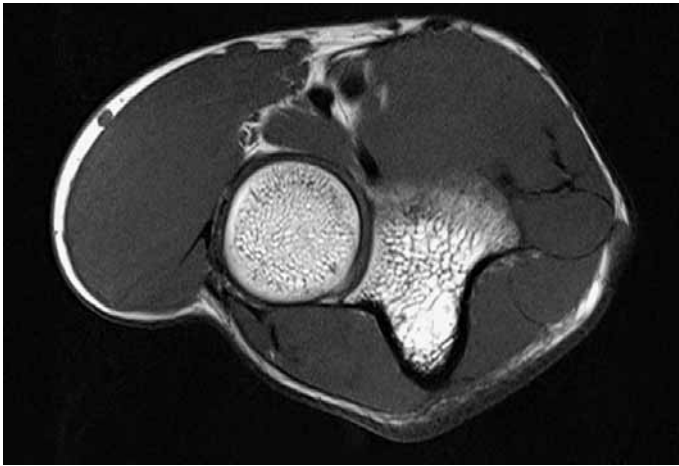

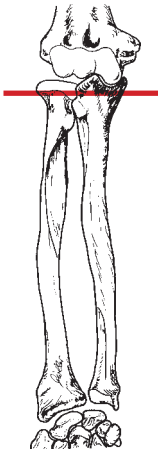

ventral
radial ☐ ulnar
dorsal



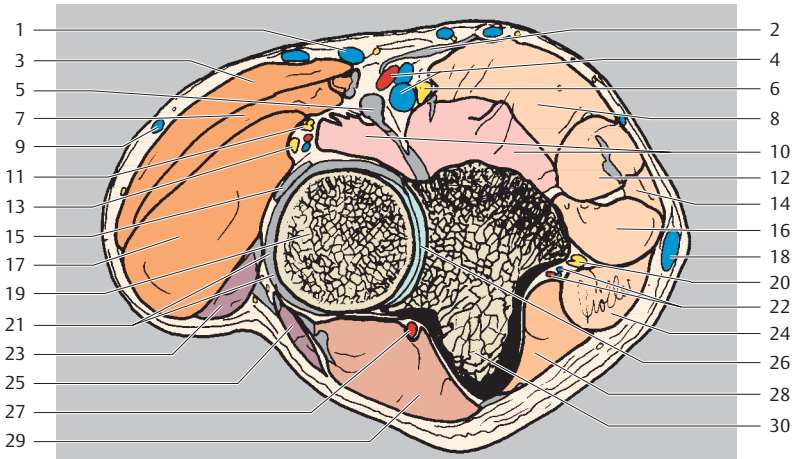

- | | |
|-------------------------------------|--|
| 1 V. mediana cubiti | 16 M. flexor digitorum superficialis |
| 2 Aponeurosis m. bicipitis brachii | 17 M. extensor carpi radialis brevis |
| 3 M. brachioradialis | 18 V. basilica |
| 4 A. + V. brachialis | 19 Caput radii |
| 5 M. biceps brachii (Sehne) | 20 N. ulnaris |
| 6 N. medianus | 21 Lig. anulare |
| 7 M. extensor carpi radialis longus | 22 A. + V. collateralis ulnaris superior |
| 8 M. pronator teres | 23 M. extensor digitorum |
| 9 V. cephalica | 24 M. flexor carpi ulnaris |
| 10 M. brachialis (+ Sehne) | 25 M. extensor carpi ulnaris |
| 11 N. radialis (R. superficialis) | 26 Articulatio radioulnaris proximalis |
| 12 M. flexor carpi radialis | 27 A. interossea recurrens |
| 13 N. radialis (R. profundus) | 28 M. flexor digitorum profundus |
| 14 M. palmaris longus | 29 M. anconeus |
| 15 M. supinator (Sehne) | 30 Ulna |



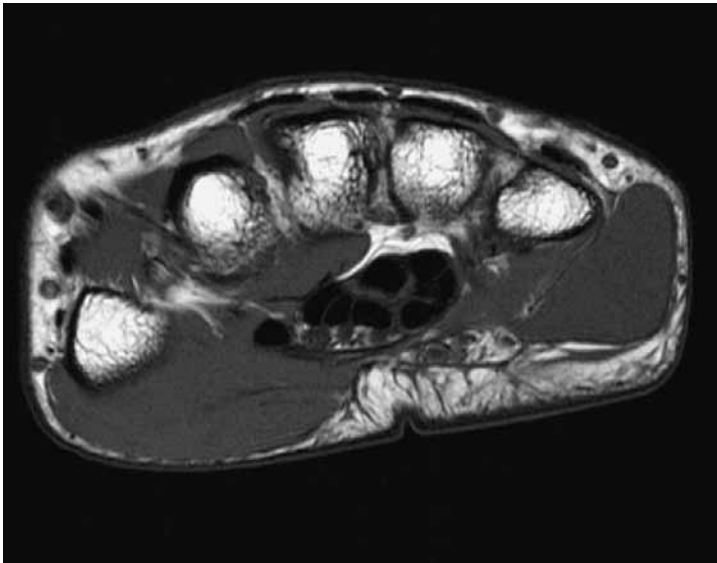

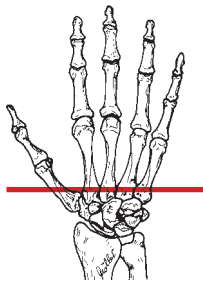

dorsal
radial ☐ ulnar
palmar



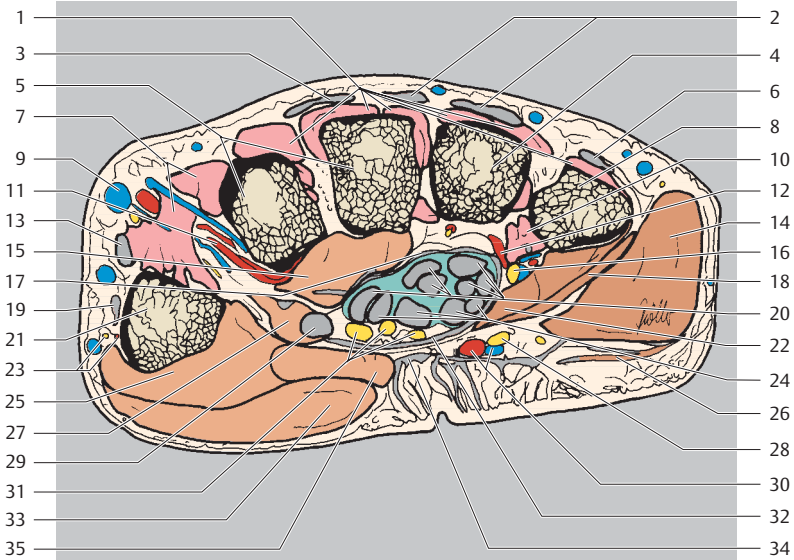

- | | |
|---|---|
| 1 Mm. interossei dorsales | 18 M. flexor digiti minimi |
| 2 M. extensor digitorum (Sehnen) | 19 M. extensor pollicis brevis (Sehne) |
| 3 M. extensor indicis (Sehne) | 20 M. flexor digitorum profundus (Sehnen) |
| 4 Os metacarpale IV (Basis) | 21 Os metacarpale I (Caput) |
| 5 Os metacarpale II + III (Basis) | 22 M. opponens digiti minimi |
| 6 M. extensor digiti minimi (Sehne) | 23 N. + A. pollicis dorsalis |
| 7 M. interosseus dorsalis I | 24 M. flexor digitorum superficialis (Sehnen) |
| 8 Os metacarpale V | 25 M. opponens pollicis |
| 9 V. cephalica | 26 M. palmaris brevis |
| 10 Mm. interossei palmares | 27 M. flexor pollicis brevis (Caput profundum) |
| 11 Arcus palmaris profundus (aus der A. radialis) | 28 N. ulnaris |
| 12 Arcus palmaris profundus (aus der A. ulnaris profunda) | 29 M. flexor pollicis longus (Sehne) |
| 13 M. extensor pollicis longus (Sehne) | 30 A. + Vv. ulnares |
| 14 M. abductor digiti minimi | 31 N. medianus |
| 15 M. adductor pollicis (Caput obliquum) | 32 Retinaculum flexorum |
| 16 N. ulnaris (R. profundus) | 33 M. abductor pollicis brevis |
| 17 Lig. intercarpale palmare | 34 Aponeurosis palmaris |
| | 35 M. flexor pollicis brevis (Caput superficiale) |