

## Inhaltsverzeichnis

### FRONTZAHN



Seite 3

Minimalinvasive Kronen bei  
Amelogenesis imperfecta



Seite 19

Bleaching bei Farbunterschied im  
Frontzahnbereich



Seite 27

Veneers bei unregelmäßigem  
Inzisalkantenverlauf



Seite 41

Veneers bei ausgeprägtem  
Diastema centrale und hoher  
Lachlinie



Seite 57

Internes Bleaching und Kronen  
bei unregelmäßigem  
Inzisalkantenverlauf und devitalem  
verfärbtem Zahn



Seite 73

Kronen bei insuffizientem  
Erscheinungsbild der alten  
Kompositaufbauten



Seite 87

Kronen bei insuffizienten  
Füllungen, unterschiedlichen  
Farben und defizitären Zahnformen



Seite 101

Veneers bei Schmelzfrakturen von  
Frontzähnen

## SEITENZAHN



Seite 117

Kompositfüllung



Seite 127

Defektorientierte Präparation und Rekonstruktion eines vitalen Zahnes



Seite 141

Defektorientierte Präparation und Rekonstruktion eines devitalen Zahnes



Seite 151

Präparation und Rekonstruktion mit lokaler Stufenelevation



Seite 163

Krone aufgrund unzureichender Klebefähigkeit/Trockenlegung



Seite 175

Kronen bei bereits beschliffenen Pfeilerzähnen

## KOMPLEXE SITUATIONEN



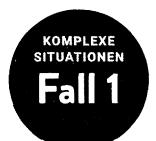

Seite 187

Gesamtsanierung bei bestehenden Rekonstruktionen



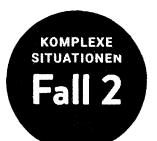

Seite 219

Gesamtsanierung bei erosiver Problematik



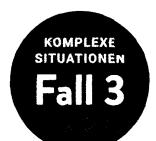

Seite 259

Gesamtsanierung bei ausgeprägtem Zahnhartsubstanzverlust