

Fallbuch Gynäkologie und Geburtshilfe

Claudia Pedain
Julio Herrero Garcia



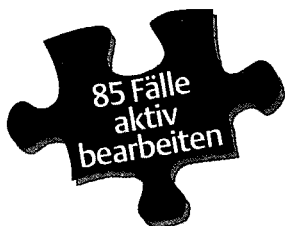

Georg Thieme Verlag
Stuttgart · New York

Inhaltsverzeichnis



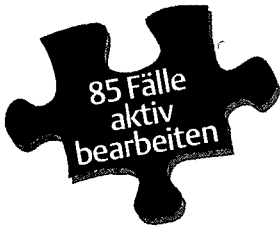

Fall 1	Seite 2	32-jährige Patientin mit Anämie und Hypermenorrhoe
Fall 2	Seite 3	Patientin mit papillären Tumoren im Genitalbereich
Fall 3	Seite 4	22-jährige Patientin mit rechtsseitigem Unterbauchschmerz
Fall 4	Seite 5	29-jährige II. Gravida/I. Para am ET-1 unter der Geburt
Fall 5	Seite 6	57-jährige Patientin mit Postmenopausenblutung
Fall 6	Seite 7	38-jährige I. Gravida/Nullpara in der 12 + 4 SSW bei Z. n. IVF
Fall 7	Seite 8	68-jährige Patientin mit „Druckgefühl nach unten“ und Harnverhalt
Fall 8	Seite 9	Patientin mit vaginaler Blutung und positivem Schwangerschaftstest
Fall 9	Seite 10	Patientin mit schmerzhafter Schwellung im Bereich der rechten Labie
Fall 10	Seite 11	55-jährige Patientin mit suspektem Tastbefund in der rechten Mamma
Fall 11	Seite 12	35-jährige Wöchnerin mit Fieber und vermindertem Wochenfluss
Fall 12	Seite 13	Dritthebärende mit regelmäßiger Wehentätigkeit und Beckenendlage
Fall 13	Seite 14	28-jährige Patientin mit übel riechendem Fluor
Fall 14	Seite 15	35-jährige Patientin mit prämenstruellen Schmerzen in beiden Brüsten
Fall 15	Seite 16	Patientin in der 29. SSW mit vorzeitiger Wehentätigkeit
Fall 16	Seite 17	22-jährige Patientin mit sekundärer Amenorrhoe
Fall 17	Seite 18	38-jährige schwangere Patientin mit Wunsch nach pränataler Diagnostik
Fall 18	Seite 19	Schwangere in der 36. SSW mit Geminigravidität

Fall 19	Seite 20	Vorsorgeuntersuchung bei einer 42-jährigen gesunden Patientin
Fall 20	Seite 21	Patientin mit Ulkus im Bereich der Vulva
Fall 21	Seite 22	Patientin mit Pruritus vulvae
Fall 22	Seite 23	14-jährige Patientin mit Wunsch nach Verhütung
Fall 23	Seite 24	Schwangere Patientin mit Gestationsdiabetes und Geburtsbeginn
Fall 24	Seite 25	49-jährige Patientin mit Hitzewallungen und Zyklusverlängerung
Fall 25	Seite 26	28-jährige schwangere Patientin mit Hypertonie, Proteinurie und Ödemen
Fall 26	Seite 27	36-jährige Patientin mit akutem Abdomen
Fall 27	Seite 28	Wöchnerin mit Fieber und Unterbauchschmerz am 3. postpartalen Tag
Fall 28	Seite 29	40-jährige und 25-jährige Patientin mit Kontaktblutung
Fall 29	Seite 30	2 Patientinnen mit Zustand nach Mammakarzinom
Fall 30	Seite 31	31-jährige II. Gravida/I. Para am ET + 6
Fall 31	Seite 32	19-jährige Patientin mit sekundärer Amenorrhoe und Galaktorrhoe
Fall 32	Seite 33	25-jährige Patientin in der 9. SSW mit Diabetes mellitus Typ I
Fall 33	Seite 34	28-jährige schwangere Patientin mit Kopfschmerzen und Augenflimmern
Fall 34	Seite 35	28-jährige I. Gravida/Nullipara in der 12 + 5 SSW
Fall 35	Seite 36	60-jährige Patientin mit imperativem Harndrang und Hyperurikämie
Fall 36	Seite 37	Patientin mit pathologischer Schenkelhalsfraktur bei Mammakarzinom
Fall 37	Seite 38	Patientin mit erworbener Dysmenorrhoe und Sterilität
Fall 38	Seite 39	25-jährige Patientin mit vaginalem Pruritus und Fluor
Fall 39	Seite 40	Patientin in der 23. SSW mit Oligohydramnion
Fall 40	Seite 41	33-jährige I. Gravida/Nullipara in der 42. SSW
Fall 41	Seite 42	32-jährige Patientin mit Zervixkarzinom
Fall 42	Seite 43	Wöchnerin mit Schmerzen in der rechten Mamma und Fieber
Fall 43	Seite 44	Patientin (30. SSW) mit akutem Unterbauchschmerz und vaginaler Blutung
Fall 44	Seite 45	17-jährige Patientin mit primärer Amenorrhoe
Fall 45	Seite 46	55-jährige Patientin mit Zunahme des Leibesumfangs

Fall 46	Seite 27	IV. Gravida/IV. Para mit verstärkter Blutung in der Nachgeburtsperiode
Fall 47	Seite 28	36-jährige Patientin mit unerfülltem Kinderwunsch
Fall 48	Seite 49	20-jährige Patientin mit akuten Unterbauchschmerzen
Fall 49	Seite 50	Schwangere in der 19. SSW mit vaginalem Flüssigkeitsabgang
Fall 50	Seite 51	Wöchnerin mit starker vaginaler Blutung am 1. postpartalen Tag
Fall 51	Seite 52	Schwangere mit Bläschen und Ulzera im Genitalbereich
!!! Fall 52	Seite 53	Patientin mit klimakterischen Beschwerden/Hormonersatztherapie
Fall 53	Seite 54	26-jährige und 60-jährige Patientin mit Ovarialzyste
Fall 54	Seite 55	Schwangere in der 37. SSW mit regelmäßiger Wehentätigkeit bei Querlage
Fall 55	Seite 56	47-jährige Patientin mit druckschmerzhaftem Befund der rechten Mamma
Fall 56	Seite 57	28-jährige I. Gravida/Nullpara mit protrahiertem Geburtsverlauf
Fall 57	Seite 58	28-jährige Patientin mit rezidivierendem Pap III D, histologisch CIN III
Fall 58	Seite 59	19-jährige Patientin nach ungeschütztem Geschlechtsverkehr
Fall 59	Seite 60	Patientin in der 33. SSW mit intrauteriner Wachstumsrestriktion
Fall 60	Seite 61	Neugeborenes nach Spontanpartus
Fall 61	Seite 62	46-jährige Patientin mit überperiodenstarker Blutung
Fall 62	Seite 63	Patientin in der 36. SSW bei Z. n. Myomenukleation
Fall 63	Seite 64	14-jährige Patientin mit Pubertas tarda
Fall 64	Seite 65	19-jährige Patientin mit Wunsch nach Schwangerschaftsabbruch
!!! Fall 65	Seite 66	30-jährige Patientin mit unerfülltem Kinderwunsch
Fall 66	Seite 67	33-jährige Schwangere mit Rötelnkontakt in der 8. SSW
Fall 67	Seite 68	35-jährige Patientin mit therapieresistenter Candidiasis
Fall 68	Seite 69	Maßnahmen im unkomplizierten Wochenbett
Fall 69	Seite 70	Postmenopausale Patientin mit Pruritus vulvae und Verengung des Introitus
Fall 70	Seite 71	29-jährige schwangere Patientin mit rechtsseitigem Oberbauchschmerz
Fall 71	Seite 72	35-jährige Patientin mit unwillkürlichem Urinverlust
Fall 72	Seite 73	36-jährige Patientin mit Ovarialkarzinom im Frühstadium

Fall 73	Seite 74	25-jährige Patientin mit Unterbauchschmerz nach IUP-Einlage
Fall 74	Seite 75	32-jährige III. Gravida/Nullipara mit vaginaler Blutung
Fall 75	Seite 76	Schwangere unter der Geburt/Dezelerationen in der Eröffnungsperiode
Fall 76	Seite 77	Patientin in der 30. SSW mit Glukosurie und fetaler Makrosomie
Fall 77	Seite 78	Patientin mit Pollakisurie und Fluor nach Geschlechtsverkehr
Fall 78	Seite 79	38-jährige Patientin mit starker Kontaktblutung
Fall 79	Seite 80	34-jährige III. Gravida/II. Para in der 32 + 3 SSW
Fall 80	Seite 81	Patientin mit Postmenopausenblutung und Tumor im Adnexe-bereich
Fall 81	Seite 82	Beurteilung von Plazenta und Nabelschnur
Fall 82	Seite 83	35-jährige Patientin in der 27. SSW mit positivem Toxoplasma-antikörper
Fall 83	Seite 84	30-jährige schwangere Patientin mit vaginalen Blutungen
Fall 84	Seite 85	Patientinnen mit Wunsch zum Wechsel der bisherigen Verhütungsmethoden
Fall 85	Seite 86	Patientin mit vaginaler Blutung und Knötchen in der Vaginalwand

Anhang Seite 213

Seite 214	Quellenverzeichnis der Abbildungen
Seite 215	Internetadressen
Seite 217	Übersicht der hormonellen Kontrazeptiva
Seite 222	Übersicht der Hormonpräparate zur Therapie in der Menopause
Seite 229	Laborwerte – Normalbereiche
Seite 232	Sachverzeichnis